

CTCメルマガ vol.63
2024.7.5

症例提示 古今東西
(高野病院)

Presented by Daisuke Tsurumaru
Radiology Dept. Kyushu Univ.



今回症例を提供いただいた施設は、大腸肛門病センター高野病院。

A case presentation from Takano hospital

おしりとおなか、心まで見つめるケア



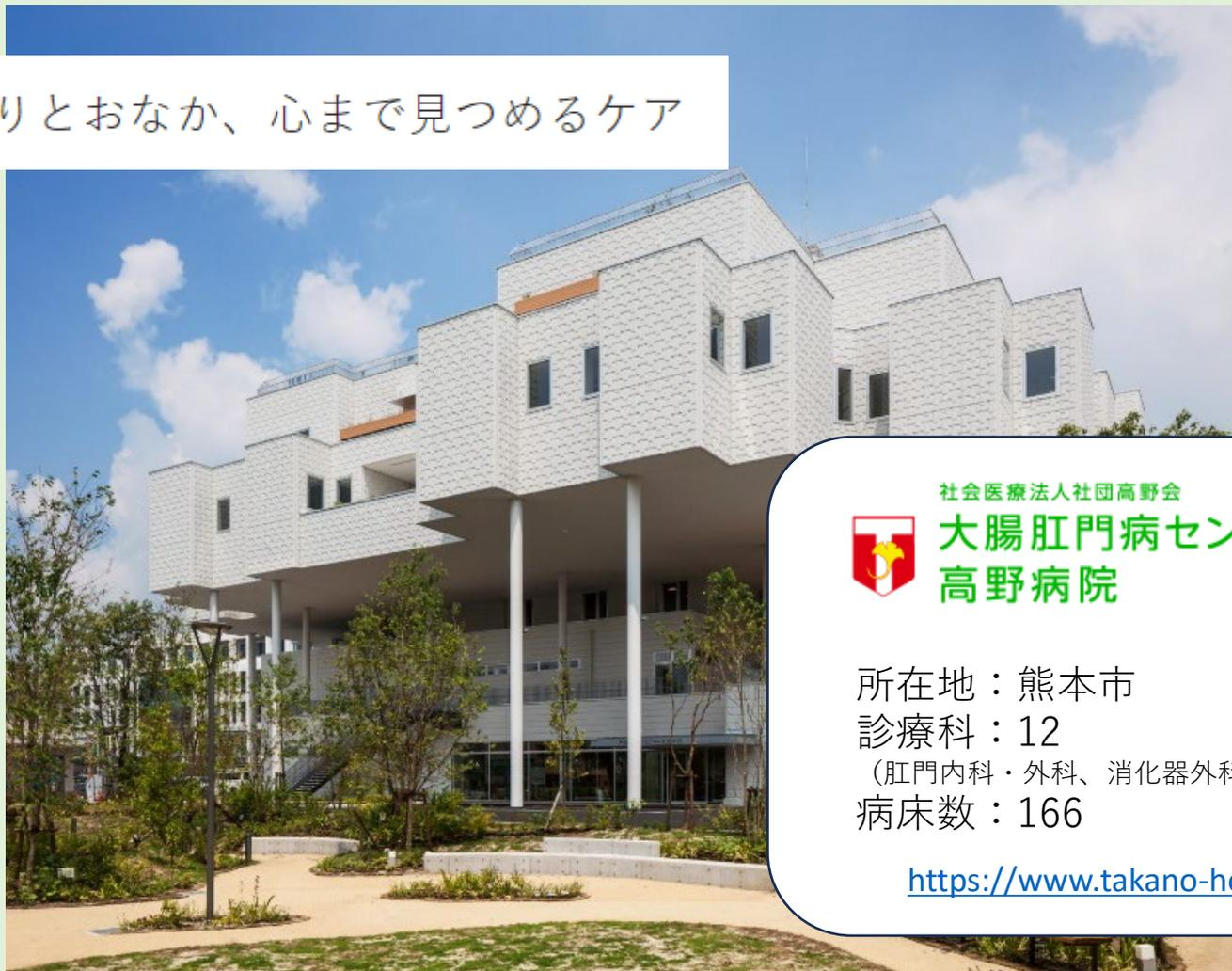

社会医療法人社団高野会
大腸肛門病センター
高野病院

所在地：熊本市

診療科：12

(肛門内科・外科、消化器外科・内科など)

病床数：166

<https://www.takano-hospital.jp/>

その名の通り、大腸肛門に特化した歴史ある医療センターです。

開院以来、大腸がん撲滅、啓発活動を積極的に行ってきました。

Actively promoting awareness of CRC

病院の沿革

1. 大腸肛門専門病院（1981年開設）
「大腸と肛門の総合的医療」
2. 大腸がん検診（1983年開始）
「大腸がん撲滅を目標」
3. 大腸肛門病センター(啓発活動)
（1983年設置熊本県承認）
4. 特定医療法人
（1983年大蔵省認可）
5. 熊本県がん診療連携拠点病院
（2011年指定）
6. 社会医療法人
（2014年厚生労働省認定）

〈診療データ〉



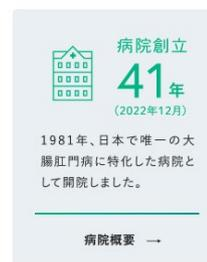

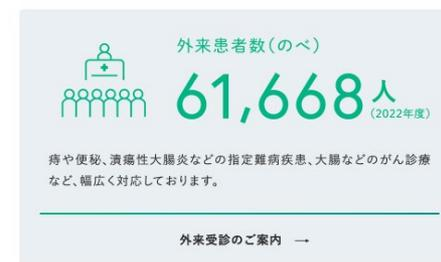

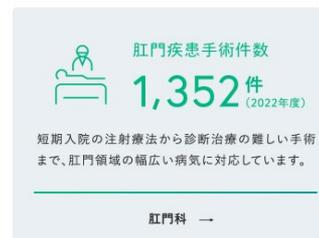

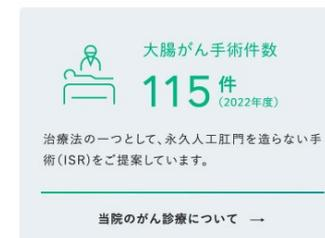

〈関連施設〉

くろめ病院（福岡県久留米市）

高野病院総合健診センター宮崎事業所（宮崎市）

↓ 大腸CTも早くから導入しています ↓

<https://www.takano-hospital.jp/Image/disease/ins2022.pdf>

Case presentation

症例：90歳代女性、便潜血陽性 90 y.o female, FIT positive

超高齢であるため検査の負担を考慮し、大腸CTが検討された

She was referred to CTC instead of CS because of risks related to high age

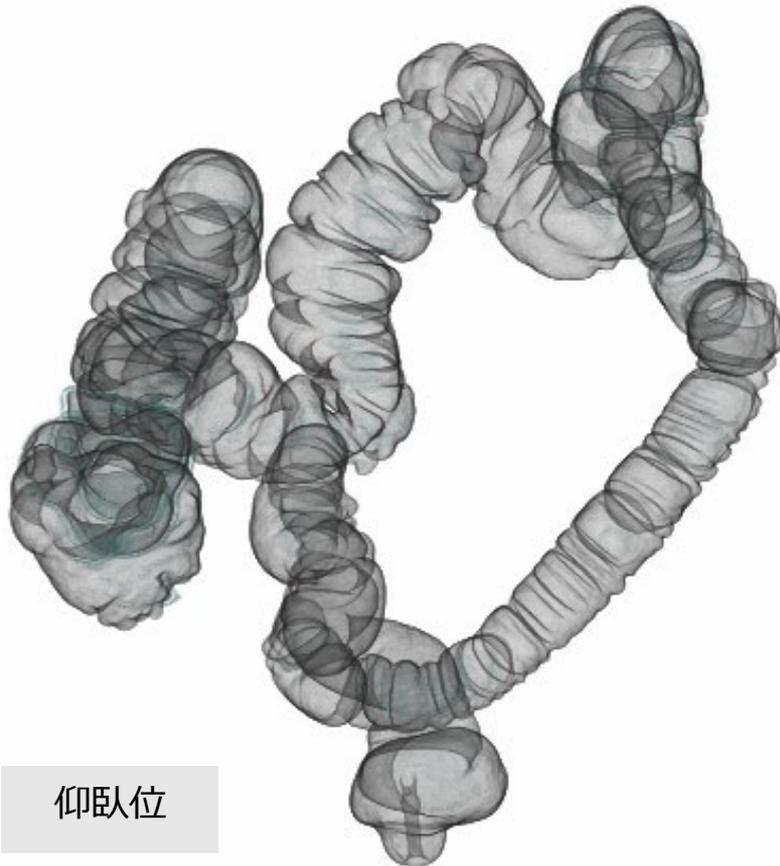

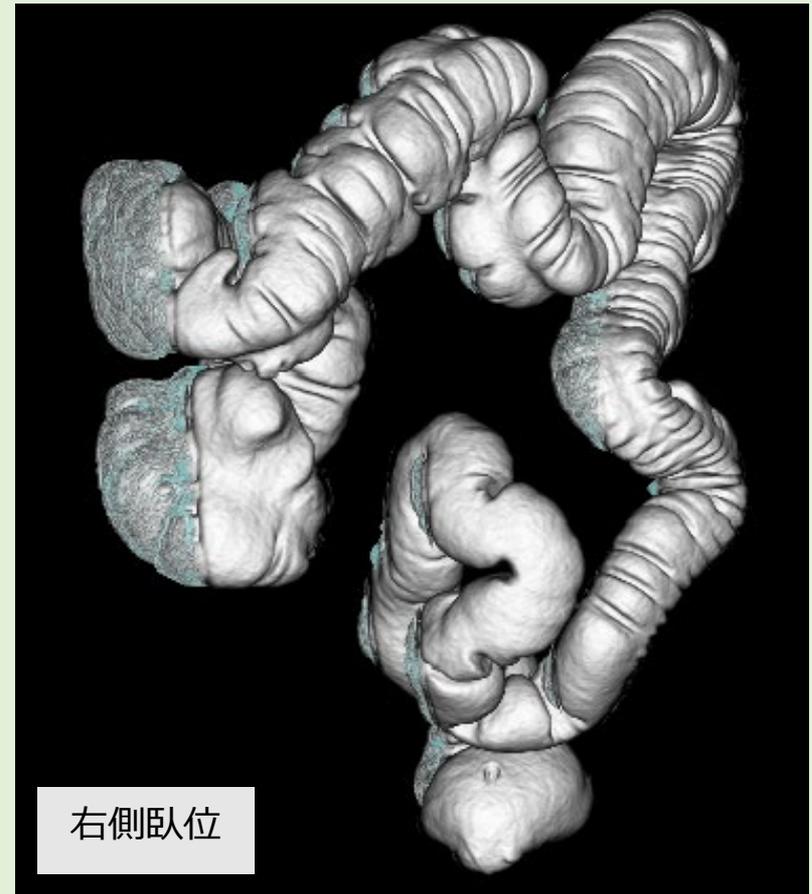

難易度高めです(汗)

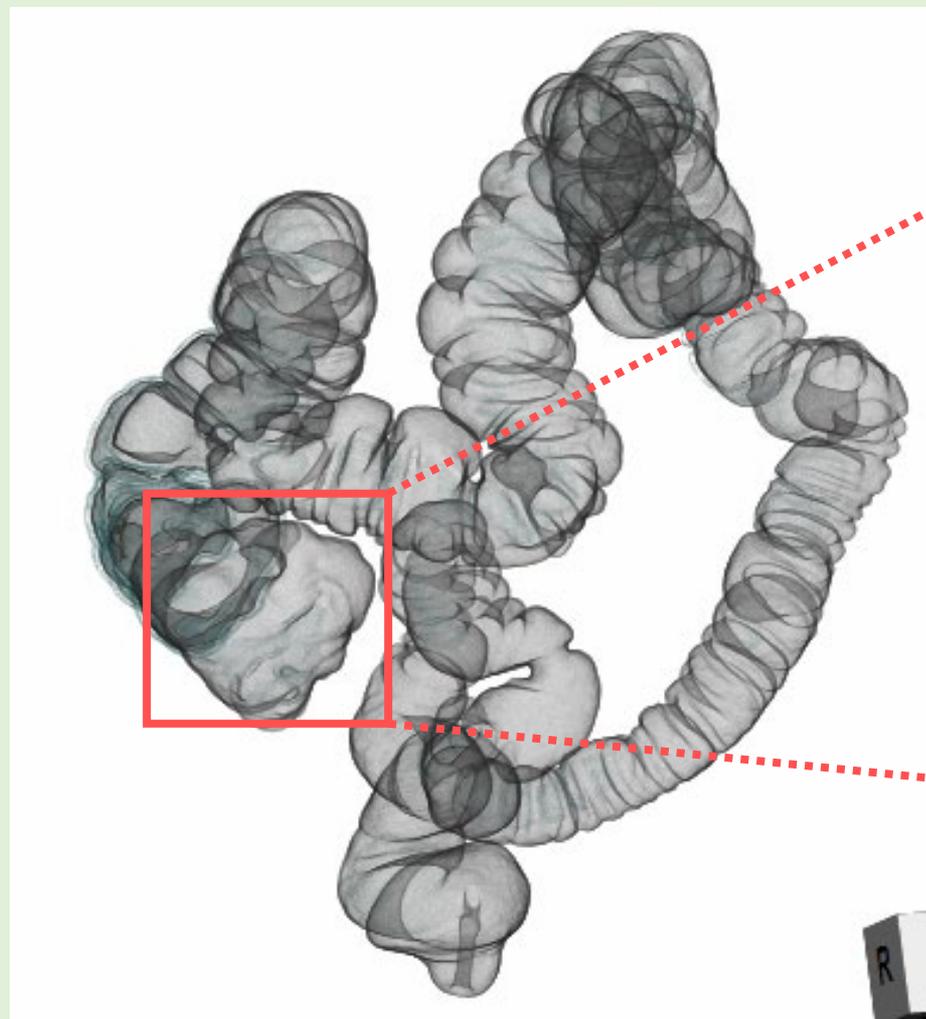

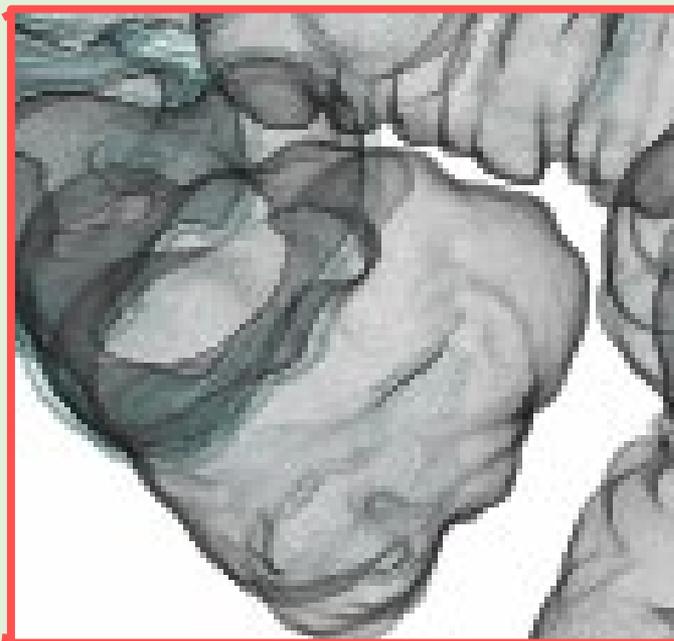

Really high level for this image only!

仮想注腸では厳しいですが…

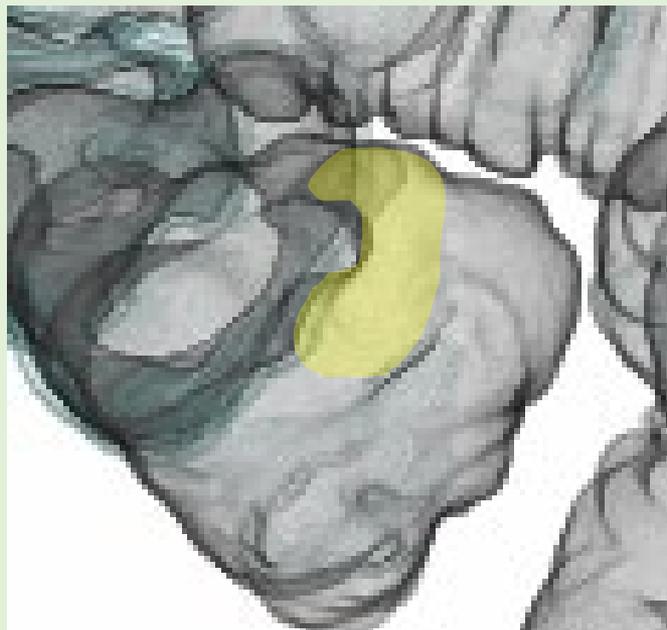

Abnormal IC valve on virtual colonoscopy



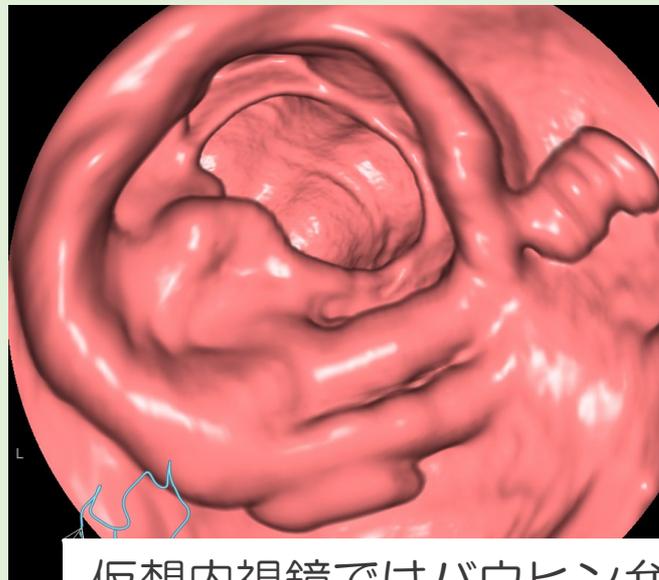

仮想内視鏡ではバウヒン弁の形態に異常が疑われます。

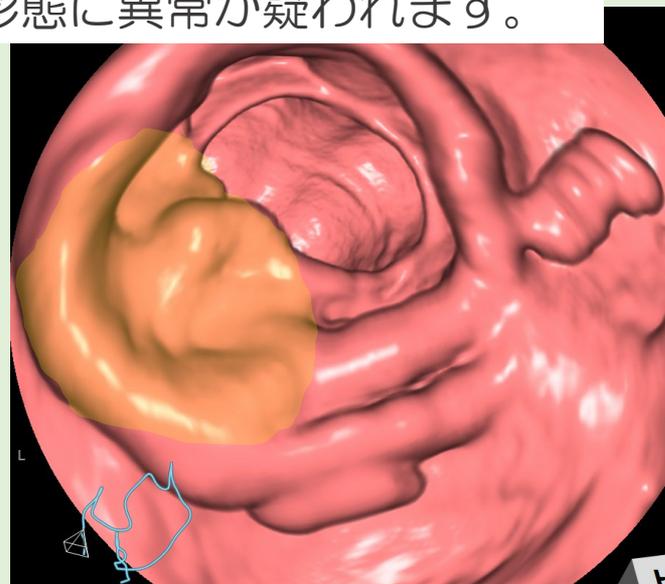

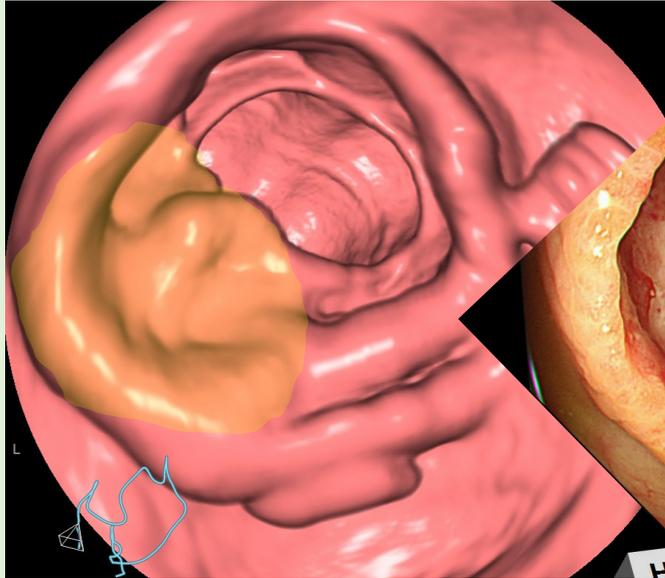

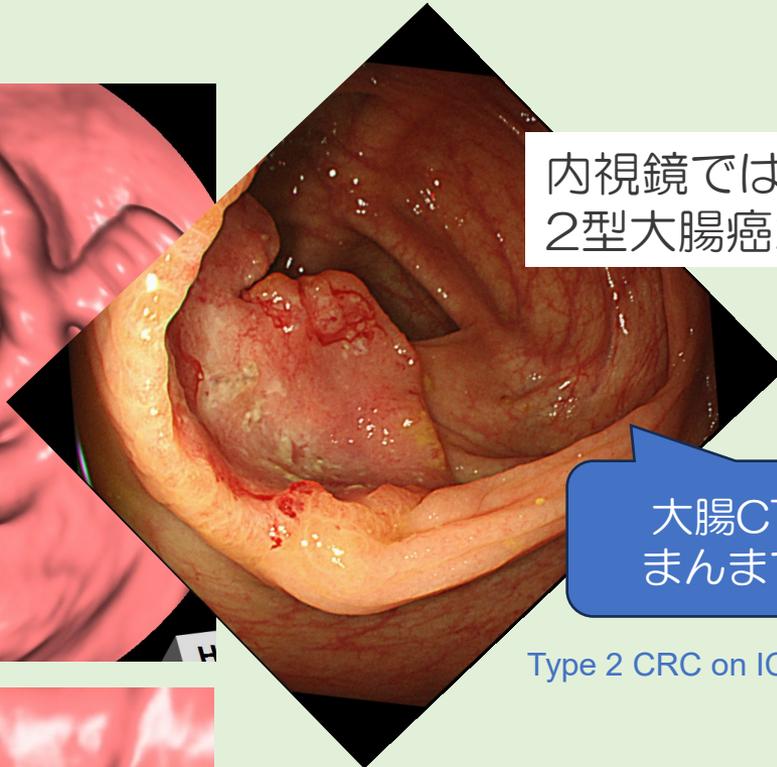

内視鏡ではバウヒン弁上に
2型大腸癌がありました！

大腸CTその
まんまですね

Type 2 CRC on IC valve



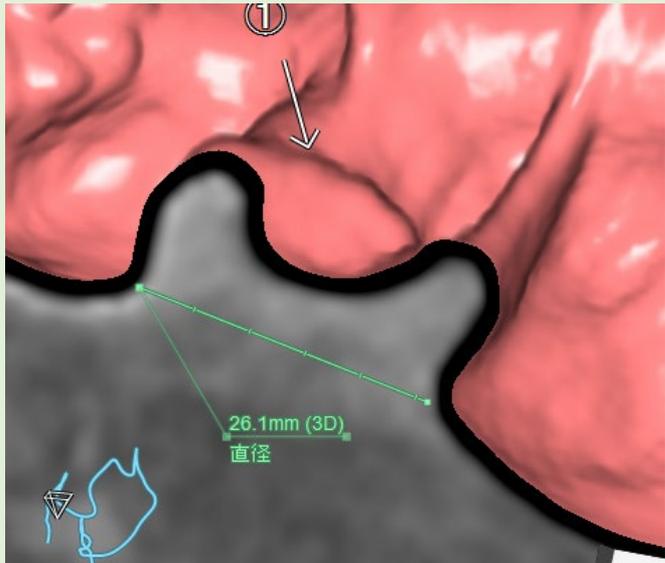

【最終診断】
上行結腸癌
(SE,tub1/2, ly1,v0,INFb)

バウヒン弁は要注意です！

高野病院の大腸CTは書籍でも学ぶことができます♪

なんと240ページ！
めちゃくちゃ充実
しています！

CT Colonography

実践ガイドブック

野崎良一 著

ビギナーからエキスパートまで！
これ一冊でCTCができる、やれる。

新しい大腸検査法として注目の CT colonography。とはいえ、ちょっと敷居が高いかも……。そんな悩みをもつあなたのための、国内有数の症例数と経験をもつスタッフたちによる入門書決定版。これ一冊で CTC ができる、やれる。症例集付き。

医学書院

ビギナーからエキスパートまで！これ1冊でCTCができる、やれる

新しい大腸検査法として注目されるCT colonography (CTC)。通常内視鏡検査と異なり、内腔から管腔外へ、盲腸から肛門へと自由自在なその観察は大腸癌診療の新たな切り札としても大きく期待されている。「導入の敷居が高い」「実際の効果が判然としない」などの悩みをもつあなたのための、国内有数の症例数と経験をもつスタッフたちによる入門書の決定版。これ1冊でCTCができる、やれる。症例集付き。

編集：野崎良一

発行：2015年04月 判型：AB変 頁：240

ISBN：978-4-260-02151-7

定価：4,620円（本体4,200円+税）

購入はこちら⇒ <https://www.igaku-shoin.co.jp/book/detail/88805>

有馬様、野崎先生、データの提供ありがとうございました！