CTCメルマガ vol.7
2023.3.10



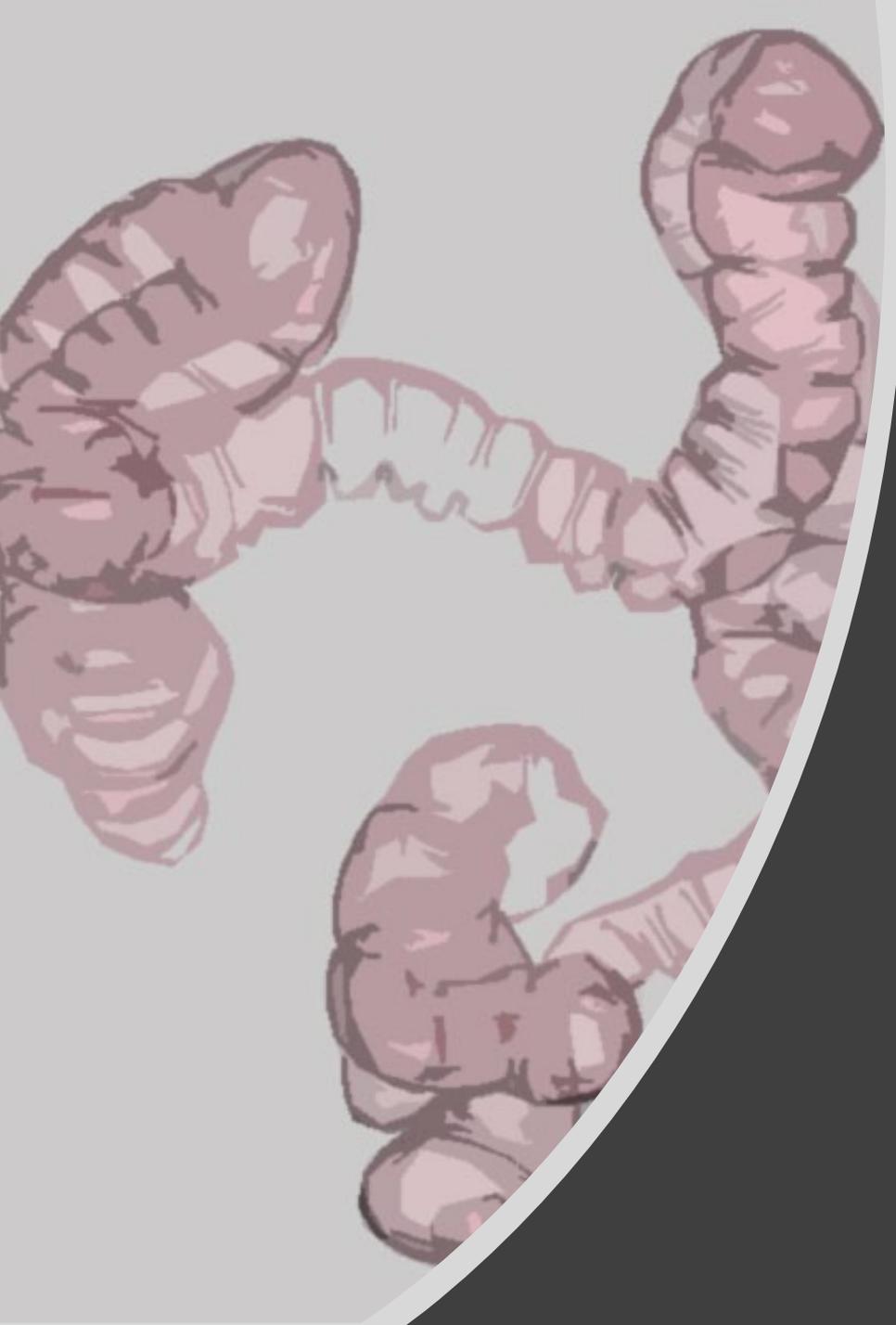

大腸CT ドキュメンタリー (後編)

Presented by Daisuke Tsurumaru
Radiology Dept. Kyushu Univ.

今回お邪魔したクリニックはこちら！



松坂内科クリニック
(福岡県大野城市)

<https://www.matsuzaka-naika.jp/>



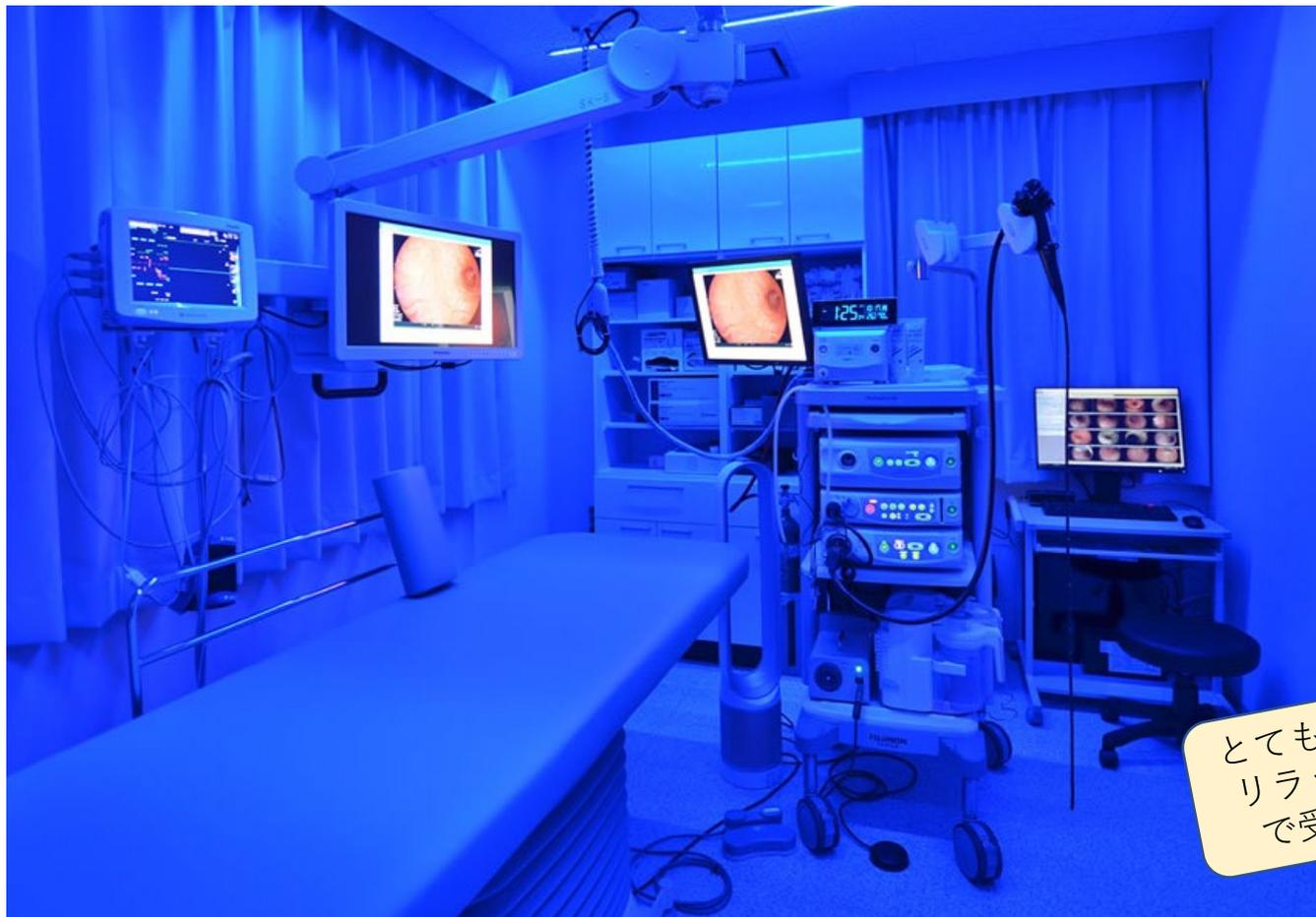

とてもきれいなLED。
リラックスした気分
で受けれました。

私自身、初めての大腸内視鏡。なので、鎮静なしで受けました。

さすが、松坂先生の技術ですね、苦痛はほとんどありません。
ほどなくして盲腸にたどり着きました。

ポリープありました！

バウヒン弁対側 5mm大



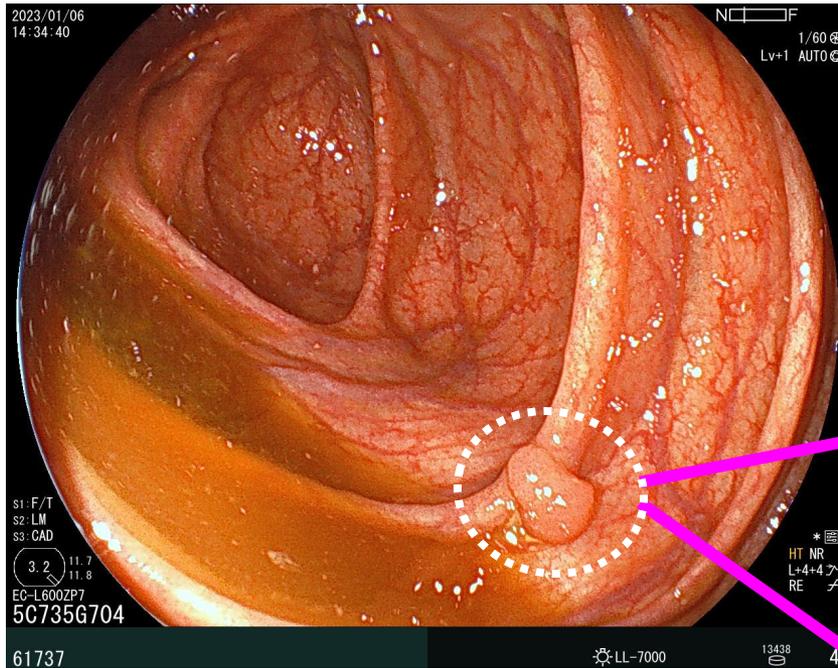

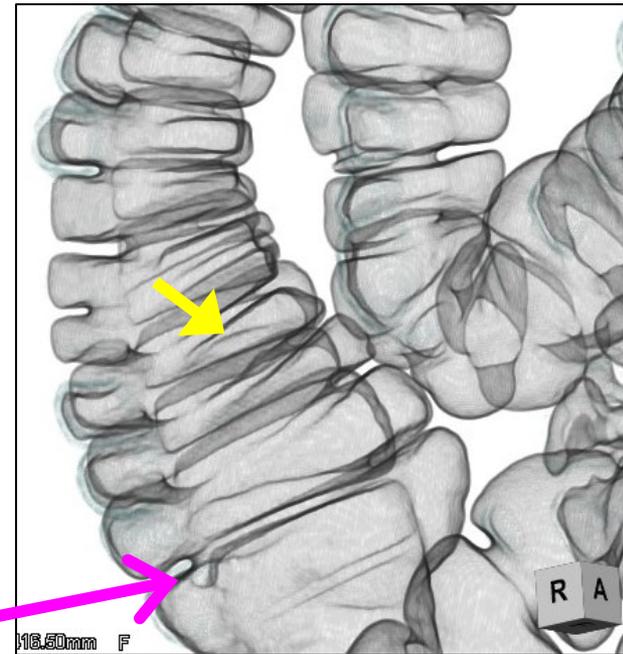

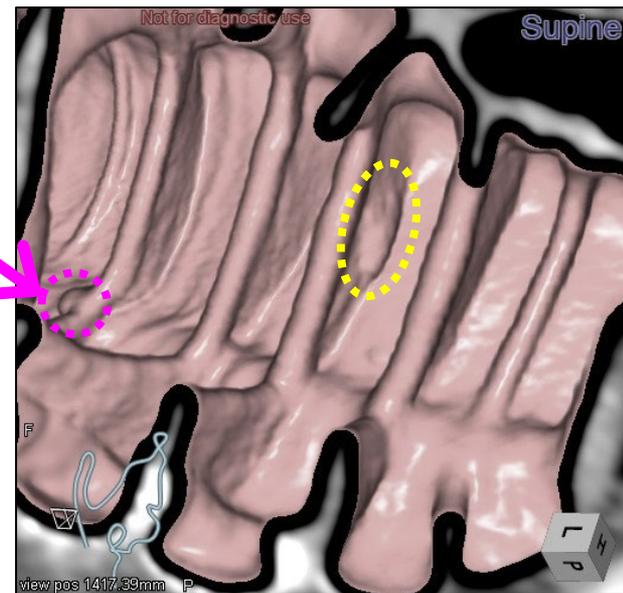

もう一つの病変は見つからず。
偽病変だったようです。

そのまま治療してもらいました！



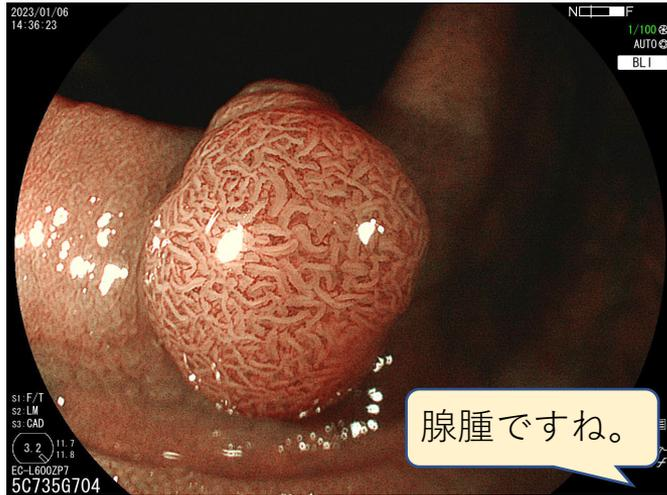

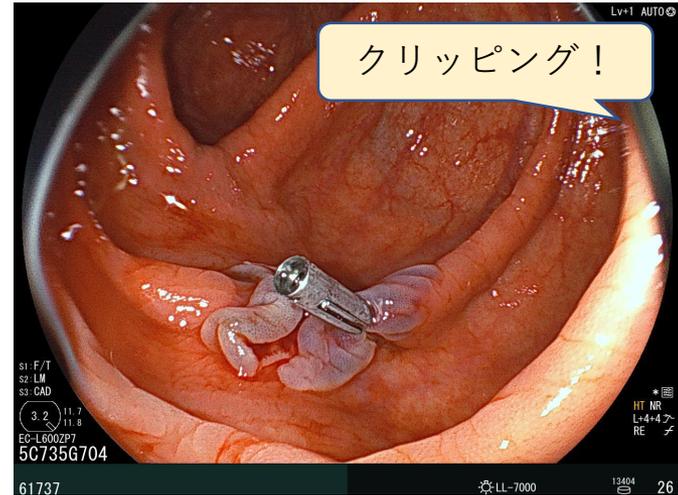

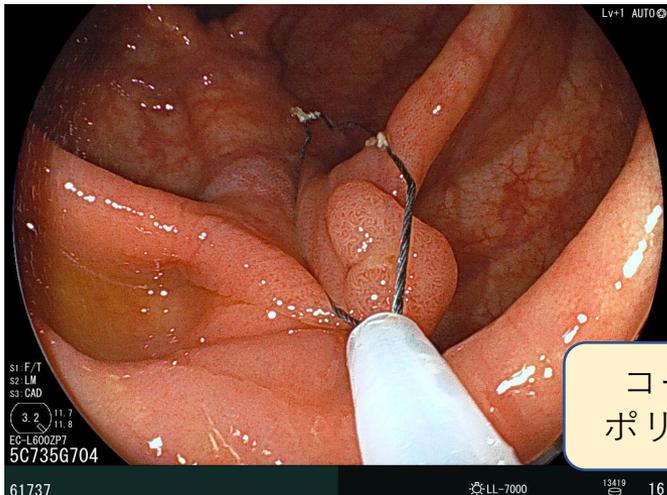

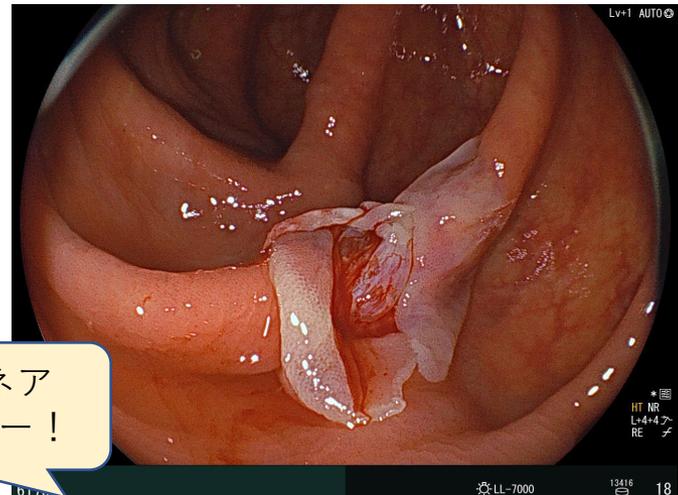

**術後も経過良好で、出血もありませんでした。
病理結果は腺腫でした。**

最初から内視鏡、という手もありますが、

**やはりお手軽さは、大腸CTが上回ります。そして、
内視鏡を受けるというきっかけをくれます。**

**大腸スクリーニングとしては、十分と思いました。
手前味噌(笑)。**

最後に、大腸CTをマネージメントしてくださった天神クリニック・森一宏様、大腸内視鏡・治療をしてくださった松坂内科クリニック・松坂浩史先生に感謝申し上げます。