CTCメルマガ vol.70
2024.8.30

症例提示 古今東西
(上野会クリニック)

Presented by Daisuke Tsurumaru
Radiology Dept. Kyushu Univ.



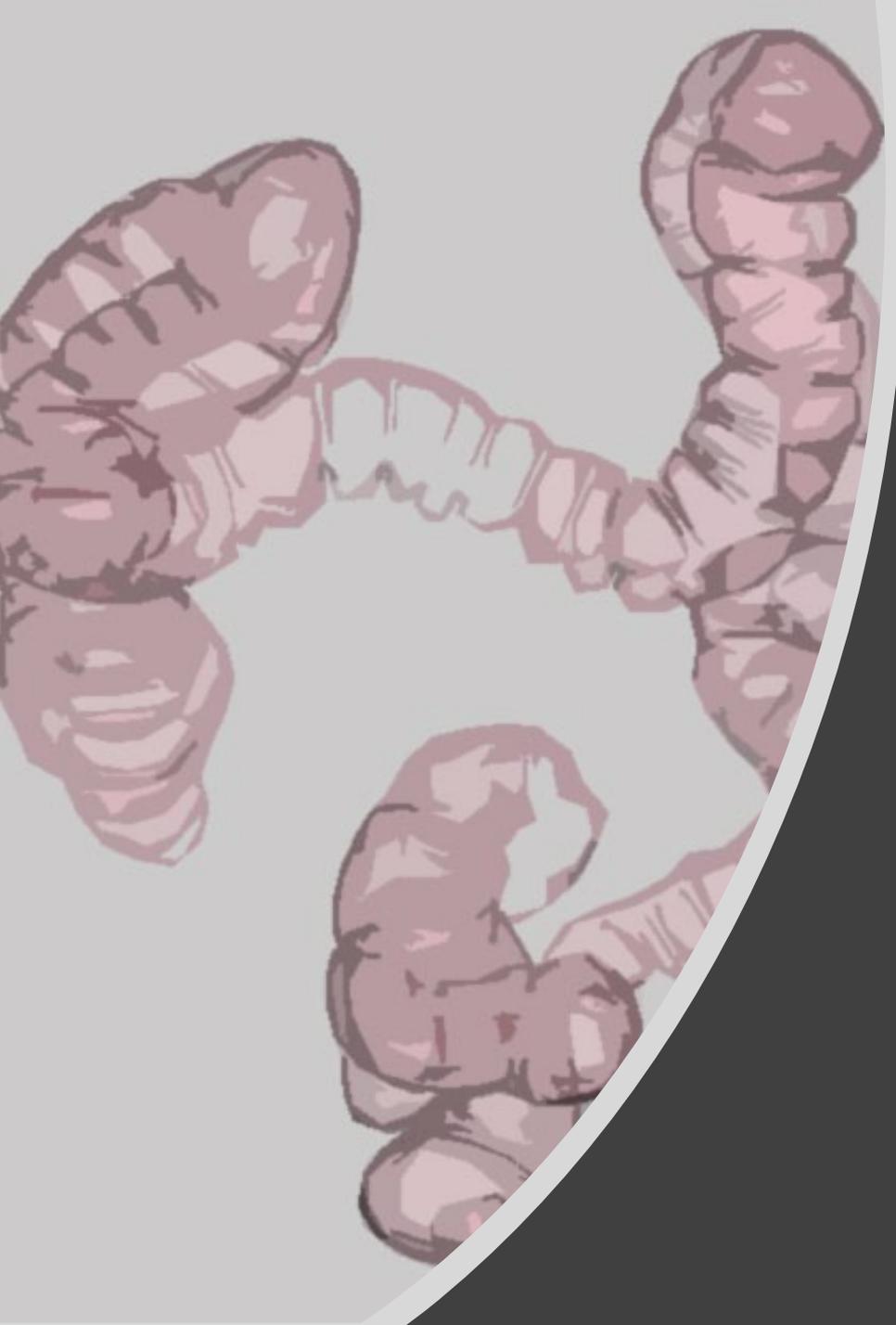

上野会クリニックからの症例提示です。

症例 50歳代・女性 50 yo female underwent CTC as a surveillance

病歴 定期スクリーニング検査として大腸CTを受けた。

右側臥位

*上野会クリニックでは腹臥位の代用で側臥位でも撮影しています
Right decubitus position (recommended as alternative for prone)



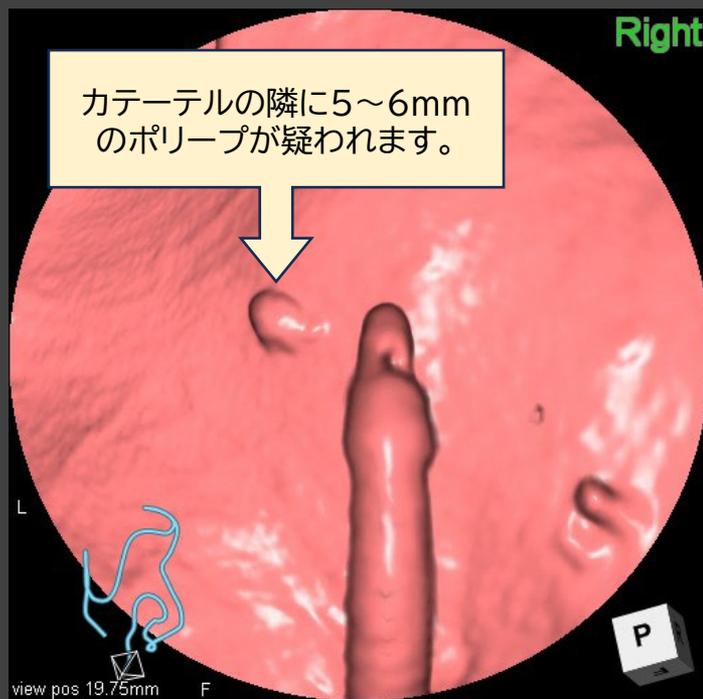

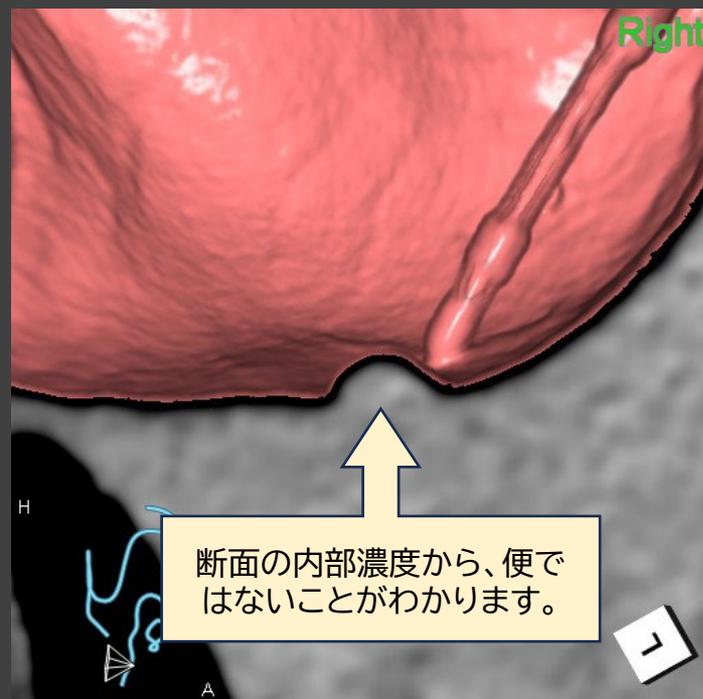

5-6 mm polyp, suspected

仰臥位

Supine

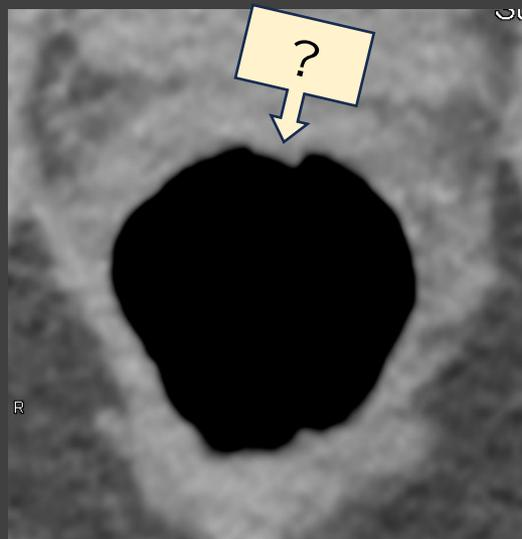

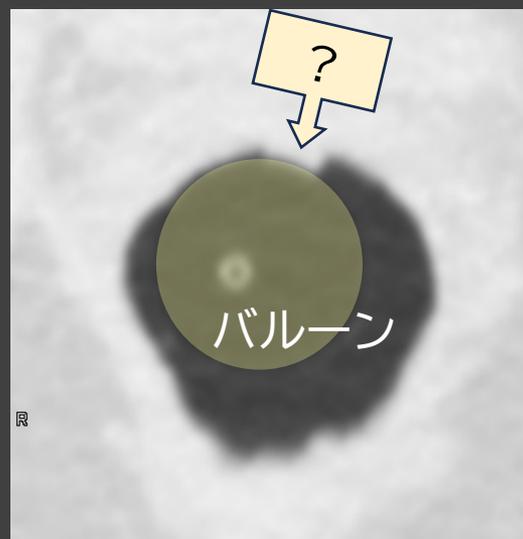

病変は直腸カテーテルのバルーンに押されて見えにくい??
Polyp behind the catheter??



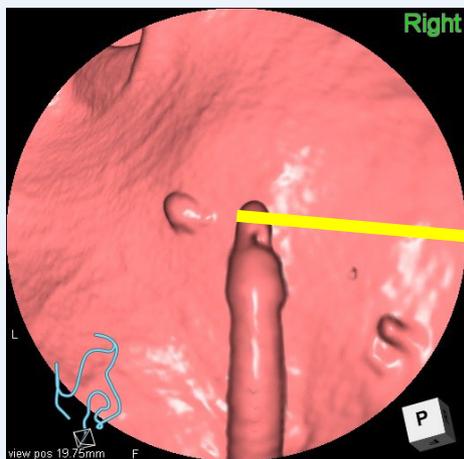

内視鏡で確認し、切除されました

Resected endoscopically



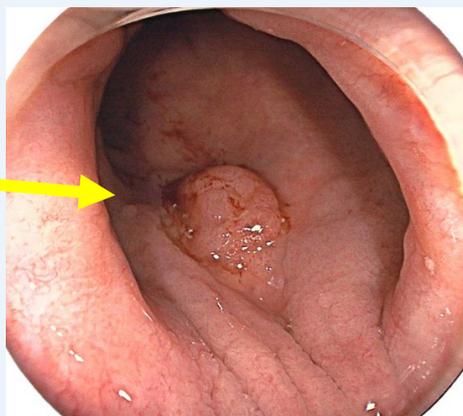

診断:
高度異型管状腺腫

Tubular adenoma (severe atypia)

実は、2年前にも大腸CTを受けていました。

CTC 2 years before

仰臥位



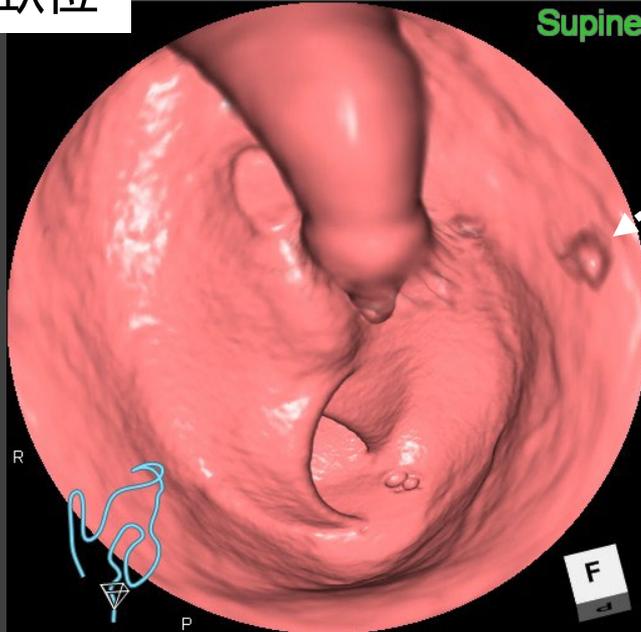

腹臥位



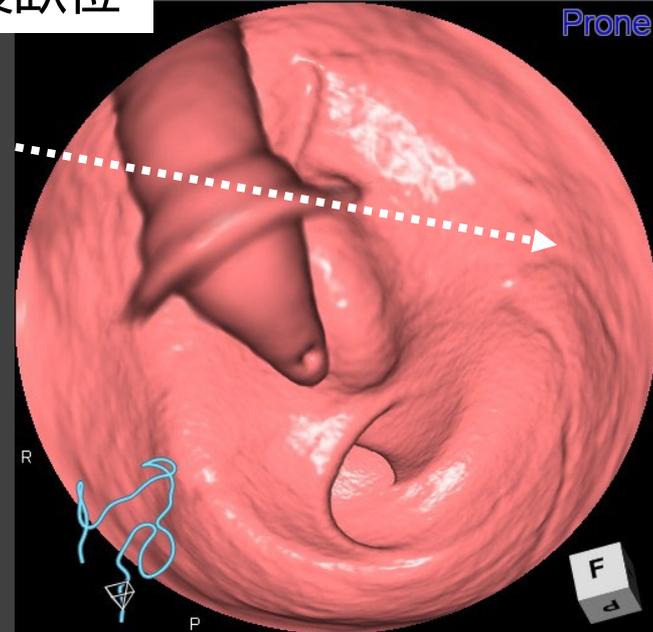

残渣
feces

病変は明らかではありません。 No definite lesions

⇒ 直腸カテーテルの裏に隠れているかも?? Behind the catheter?

カテーテルを電子洗浄で消してみましよう。

前のページと
比べてみてね♪

ちちんぷいぷい(古っ！)

The catheter removed electronically

仰臥位



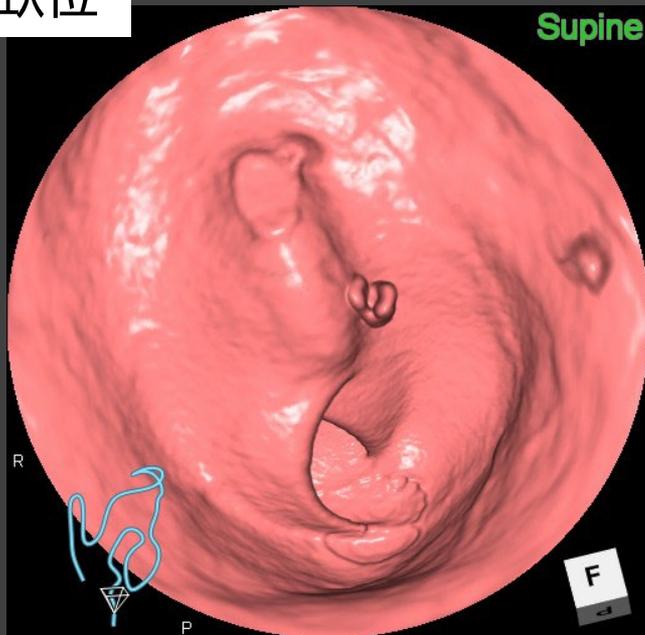

腹臥位



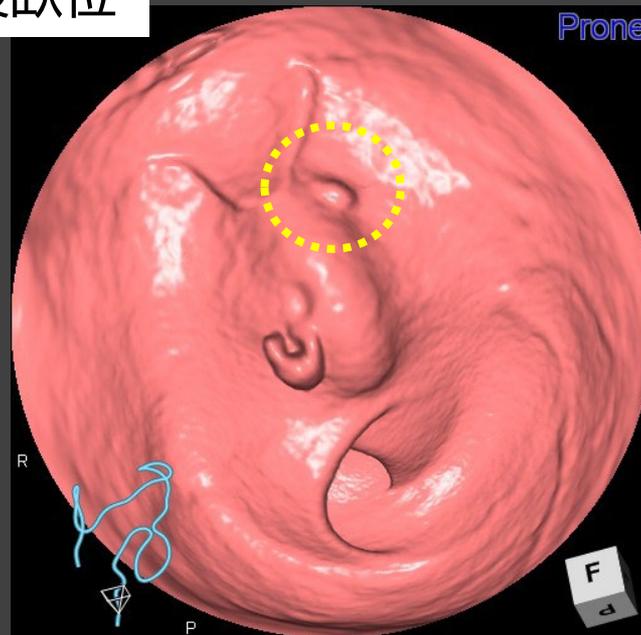

カテーテルの裏にポリープらしき病変が出現しました！

The polyp appeared behind the catheter!

カテーテルで見えにくい直腸は、慎重な読影が必要です。

Check rectum carefully on CTC!

大腸の検査は定期的に受けることが大切です。

〒

ID

様

〒558-0004
大阪市住吉区長居東4-21-26
TEL 06-6609-1650
医療法人上野会
上野会クリニック

大腸CT検査経過観察のお知らせ

当院では大腸CT検査受診者様へ定期検査の案内をさせて頂いております。
前回の大腸検査より2年以上が経過しましたので、定期検査をおすすめ致します。
予約は下記ダイヤルまでおかけください。

予約ダイヤル

腹部症状などがある方はお電話の際、または検査当日にご相談ください。
なお、本状と行き違いで検査された方、ご予約されている方、他院で
検査をされている場合は、なにとぞご容赦くださいますようお願い申し上げます。
ご不明な点やご質問がございましたら、予約ダイヤルまでお問い合わせください。

予約から検査までの流れ

電話予約



下剤・検査食・説明文書 自宅へ到着
※検査費用(保険適用)とは別に
検査食代金(¥2,500)が必要となります。



検査前日

説明文書に従い検査の準備を行ってください。



検査当日

排便状況を確認するために
大腸CT検査前に腹部レントゲン撮影を行います。
予約時間30分前にお越しください。
検査当日、採血も行います。



約1週間後 結果診察

※会計時に診察のご予約をいたします。

上野会クリニックでは、大腸CT
検査を受けられた方へ2年後の
定期検査を勧めています。

大腸CT検査が2度目以上の方は、
前処置セットを郵送し、来院回数を減らしています♪